Diario de *Anatomia*



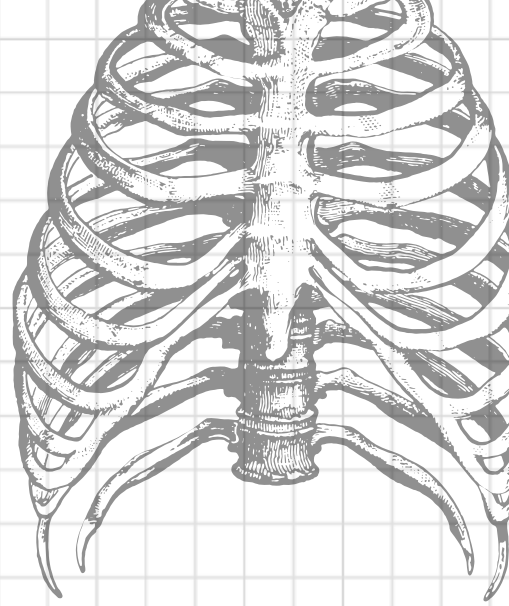

**ARTICULACIONES
LOCOMOTOR**

Joyce Marinho

Articulaciones

SINARTROSIS

* SIN MOBILIDAD *

Fibrosas: posee tejido conjuntivo fibroso (cemento une huesos)

→ SUTURAS (craneo)

- PLANAS: retas o levemente curvadas, huesos nasales

- DENTADAS: hace un zig-zag
SERREADAS   (ej: entre huesos parietales)

- ESCAMOSA: Un hueso sobrepone al otro como escama (temporo-parietal)

- ESQUINDELESIS: ALAS DE VÓMER
+
CRESTA DEL ESFENOIDES

→ SINDESMOSE

- Tejido de llenar
ej.: Membrana interósea

→ GONFOSE

- Se encuentra en los dientes
DENTE ALVEOLAR



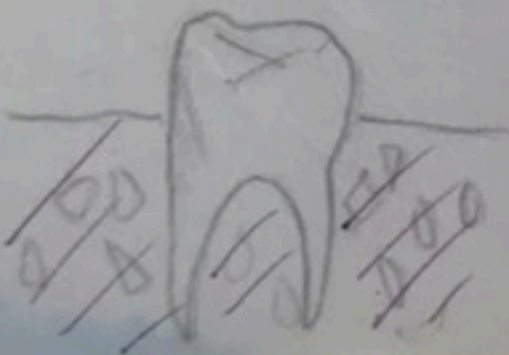

Suturas del Cráneo



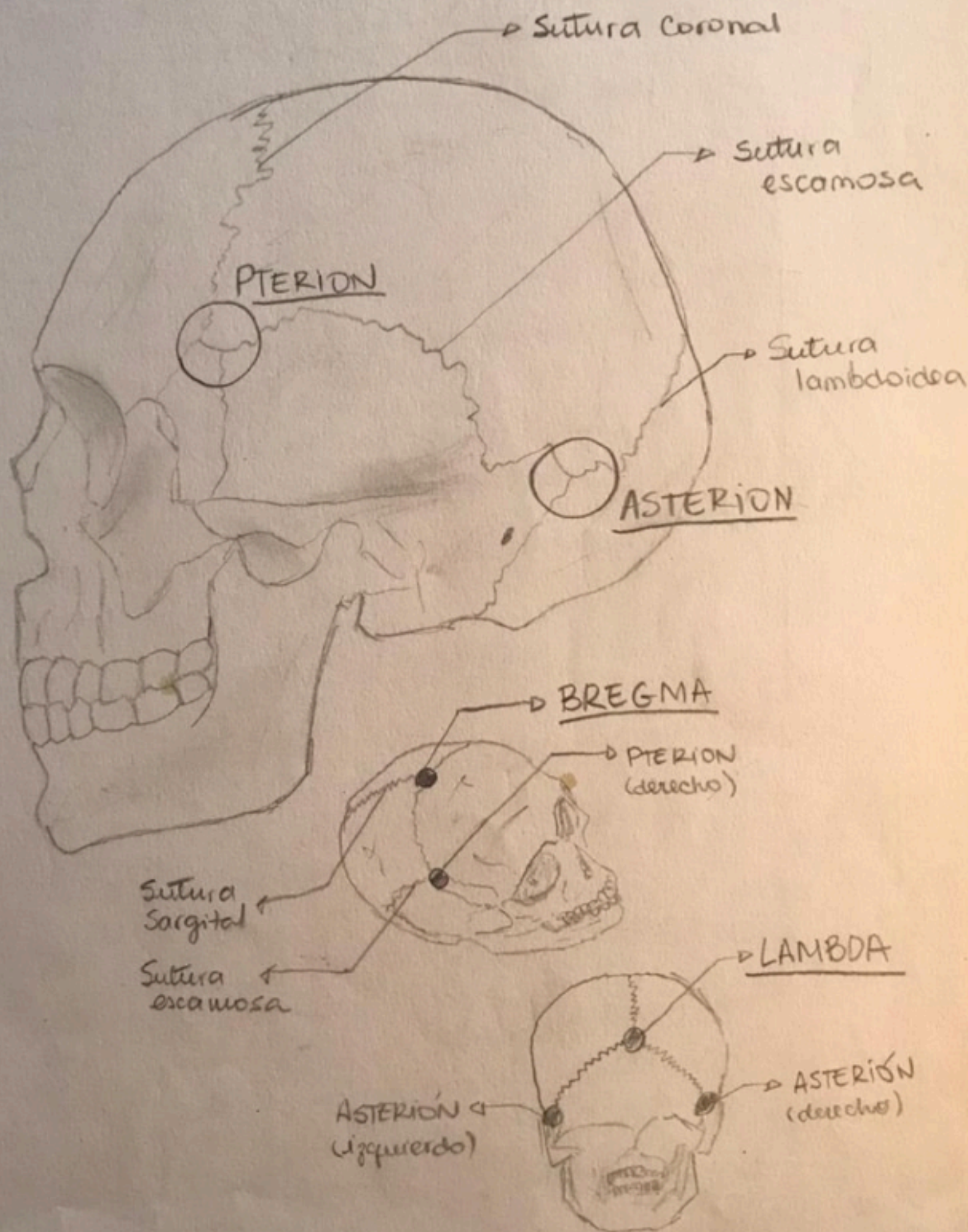

Articulaciones CARTILAGINOSAS

- SINCONDROSIS: huesos cuales se encuentran unidos entre sí por CARTILAGO HIALINO. Ej.: Art. esterno-costal. Durante el crecimiento también se encuentra en los huesos largos hasta soldarse, se llama EPIFISARIO.

ANFIARTROSIS

* POCA MOBILIDAD *

Articulaciones Cartilaginosas

- SINFISIS: entre superficies articulares se interpone un fibrocartilago.



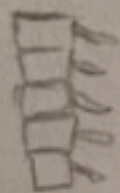

Ej.: Articulaciones entre los cuerpos vertebrales o sinfisis pubiana.

DIARTROSIS

* MUY MÓVILES *

* MÁS FRECUENTES
* PRESENTAN:

CÁPSULA ARTICULAR
CON LIQUIDO SINOVIAL
EN SU INTERIOR

▷ ESTRUCTURA

- CÁPSULA ARTICULAR
- CAVIDAD ARTICULAR
- SUPERFICIES ARTICULARES
- LIGAMENTOS
- DISCOS ART. o MENISCO
- BOLSAS

Se clasifica por su
FORMA DE LAS SUPERFICIES
ARTICULARES

TIPOS DE DIARTROSIS

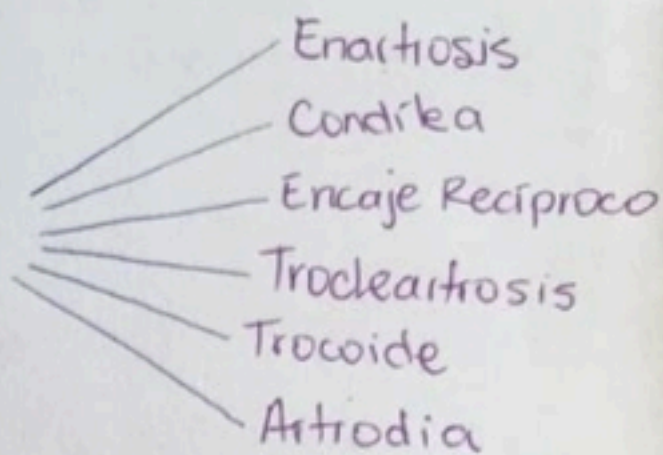

ENARTROSIS (ESFEROIDEA)

SA • Superficies Articulares: - CABEZA
- CAVIDAD

MOV • Movimientos: FLEXIÓN
EXTENSIÓN
ABDUCCIÓN
ADUCCIÓN
CIRCUNDUCCIÓN *
ROTACIÓN

HOMBRO
Y
PELVIS



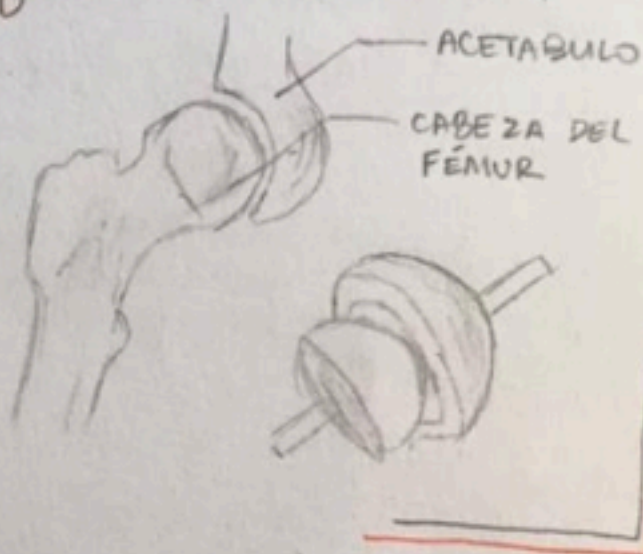

CONDÍLEA (ELIPSOIDEA)

• S.A: - CÓNDILO
- CAVIDAD

• MOV: FLEXIÓN
EXTENSIÓN
ABDUCCIÓN
ADUCCIÓN



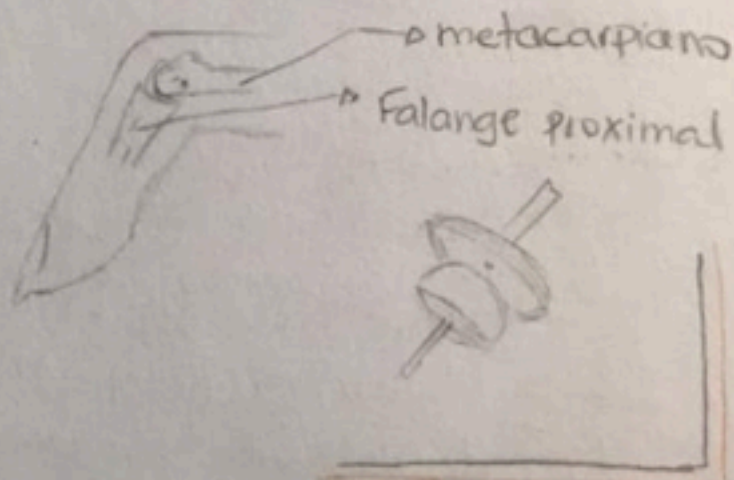

RADIOCARPIANA
METACARPOFALANGICAS

es una articulación biaxial,
permite el movimiento en
dos ejes.

+ temporomandibular

ENCAJE RECÍPROCO (SILLA DE MONTAR)

- SA: Dos superficies articulares que concuerdan perfectamente.

- MOV: FLEXIÓN
EXTENSIÓN
ADUCCIÓN
ABDUCCIÓN

Trapezio -
metacarpiana



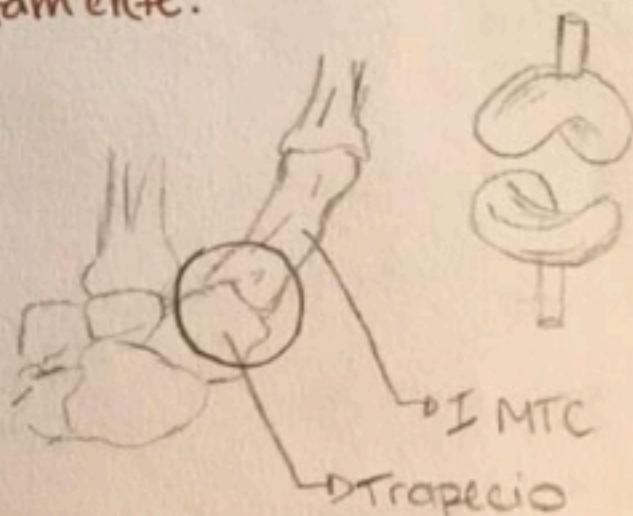

TROCLEARTROSIS (BISAGRA)

- SA: - TRÓCLEA
- CRESTA y DOS CARILLAS

- MOV: - FLEXIÓN
- EXTENSIÓN

Femur
tibial
Humero
cubital

"Las Rodillas"



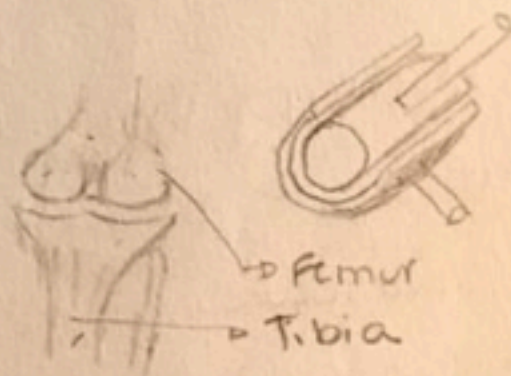

TROCOIDE (PIVOTE)

- SA: - CILINDRO ÓSEO que queda dentro de un ANILLO OSTEOFIBROSO.

- MOV: - ROTACIÓN



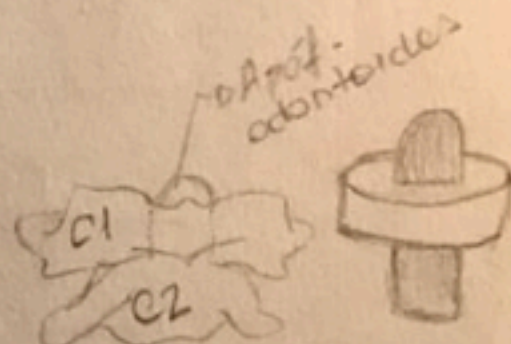

ARTRODIA (PLANA)

- SA: Dos superficies Art. casi planas aplicadas una contra otra
- MOV: DESLIZAMIENTO



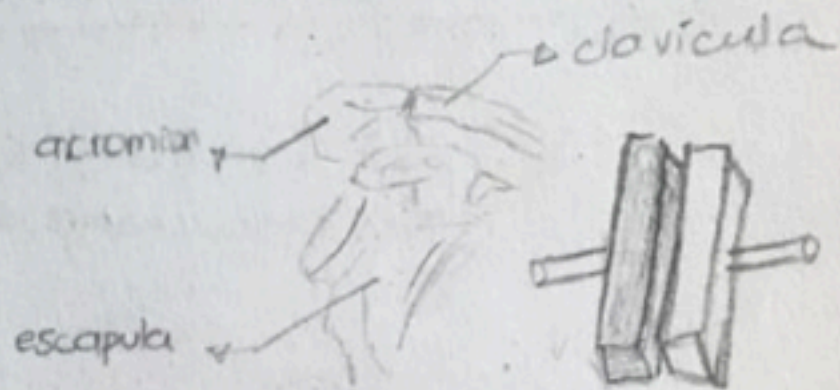

1ª fila del carpo

entre si

Acromion clavicular